

Patientendaten

PatientenID: XXXXXX
Frau Vorname Nachname
01.01.1900

Modalität: DVT

Aufnahmedatum: 01.01.1900

Technische Durchführung / Indikationsstellung: Untersucher

Expositionsparameter: 0 kV - 0 mA - 0 s - 0 mGycm²

Digitales Diagnostikzentrum GmbH

Priv.-Doz Dr. Dirk Schulze
Prof. Dr. Dr. Dennis Rottke
Lisa Rottke-Gohlke

Kaiser-Joseph-Straße 263
79098 Freiburg
Deutschland

+49 761 38098890
freiburg@ddz-info.de
www.ddz-info.de

Befund vom 01.01.1900**Rechtfertigende Indikation gemäß § 83 (3) StrISchG sowie § 119 StrISchV**

Darstellung und Beurteilung einer fraglichen Raumforderung in Regio 35–33 zur weiteren Therapieplanung.

Deskription:

Nachweis einer hypodensen, scharf begrenzten und homogenen Läsion in Regio 35–33, welche den Alveolarfortsatz von vestibulär nach lingual nahezu vollständig ausfüllt. Hierbei stellt sich die linguale Kompaktalamelle ausgedünnt, jedoch erhalten dar. Der Mandibularkanal erscheint – falls überhaupt – diskret nach kaudal verlagert. Weiterhin liegt eine diskrete Verdrängung der Wurzeln der Zähne 35 und 34 vor. Resorptionen an den genannten Zähnen sind nicht nachweisbar. Keine Wurzelfüllungen. Keine apikalen Parodontalraum-Erweiterungen. Kein Nachweis echter apikaler Osteolysen.

Beurteilung:

Die in Regio 35–33 beschriebene Läsion ist mit einer solitären Knochenzyste, DD: aneurysmatischen Knochenläsion vereinbar, als letzte (und unwahrscheinlichste) DD ist noch das monozystische Ameloblastom zu nennen. Kein Nachweis weiterer echter fokaler oder ossärer Läsionen (Abstand der rekonstruierten Querschnitte: 2 mm).

Befunder

Topogramme



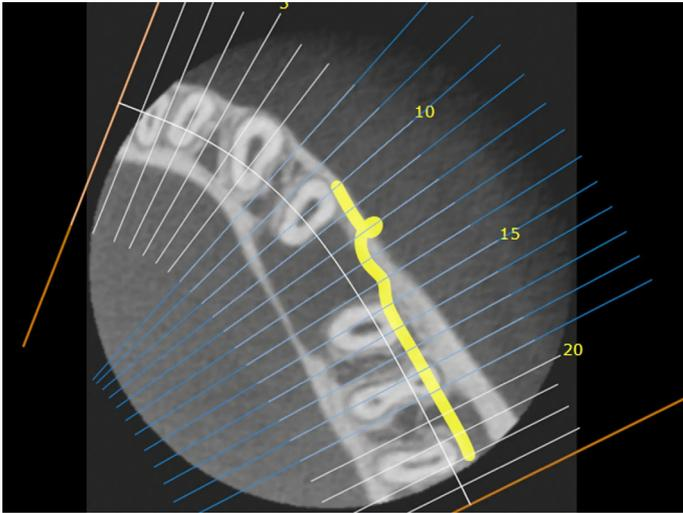

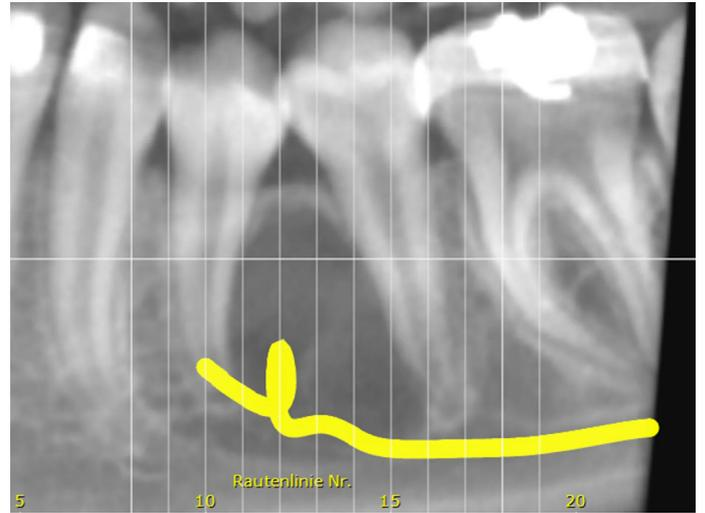

Querschnitte

